Mercredi 10 juin 2026

Lésions multiligamentaires du genou

- Reconstruction du LCP par voie transseptale
- Reconstruction du plan postéro-médial
- Reconstruction du plan postéro-latéral



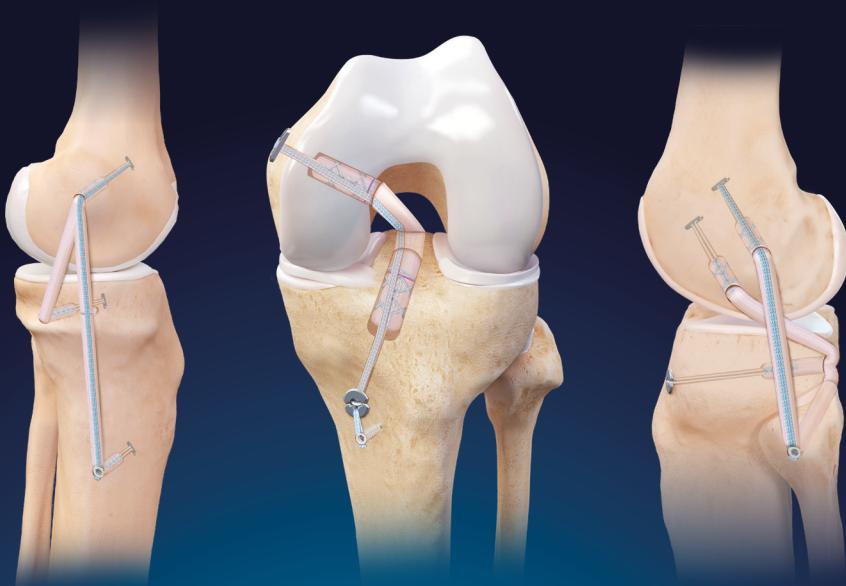

Lieu

Le Lab | Saint-Didier-au-Mont-d'Or

Instructeur

Étienne Cavaignac | CHU Purpan | Toulouse

Le Lab